

خارج کردن توده 40 سانتی (5/6 کیلوگرمی) از شکم خانم 49 ساله

بیمار خانم 49 ساله که توده سفت شکم و لگن از 7 سال قبل که اخیراً بسیار بزرگتر شده بود به مرکز آموزشی و درمانی الزهراء(س) مراجعه کرد.



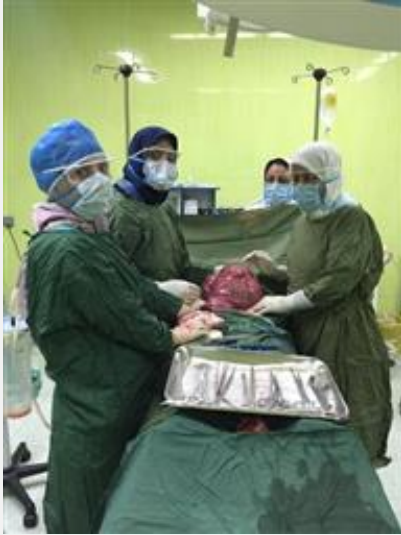

بیمار خانم 49 ساله که توده سفت شکم و لگن از 7 سال قبل که اخیراً بسیار بزرگتر شده بود به مرکز آموزشی و درمانی الزهراء(س) مراجعه کرد. بیمار از خونریزی شاکی بود. طی سونوگرافی توده 40 سانتیمتری به حجم 8364 گزارش شد. بیمار تحت لاپاراتومی قرار گرفت که توده بزرگ با منشا لترال رحم و تخمدان چپ که بصورت enbloch همراه با رحم و لوله های رحمی و تحت آنسیزیون قرار گرفت و بیمار 2 روز بعد از جراحی با حال عمومی خوب ترخیص شد. تیم جراحی به سرپرستی دکتر مریم واعظی بود.